Какая стадия эмбрионального развития ланцетника изображена на рисунке?



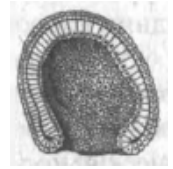

- 1) морула;      2) гаструла;      3) нейрула;      4) бластула.